

Αδιαφοροποίητα σύνδρομα Ψωριασικής νόσου

Εύη Μούστου

Δερματολόγος – Αφροδισιολόγος

MD, PhD

Ασθενής

- Άνδρας
- Έτος γεννήσεως: 1959 (63 ετών)
- Έναρξη ψωρίασης 2009
- ΣΝ – αγγειοπλαστικής: 2009
- Dilatren, salospir

- 1^η επίσκεψη: 2016



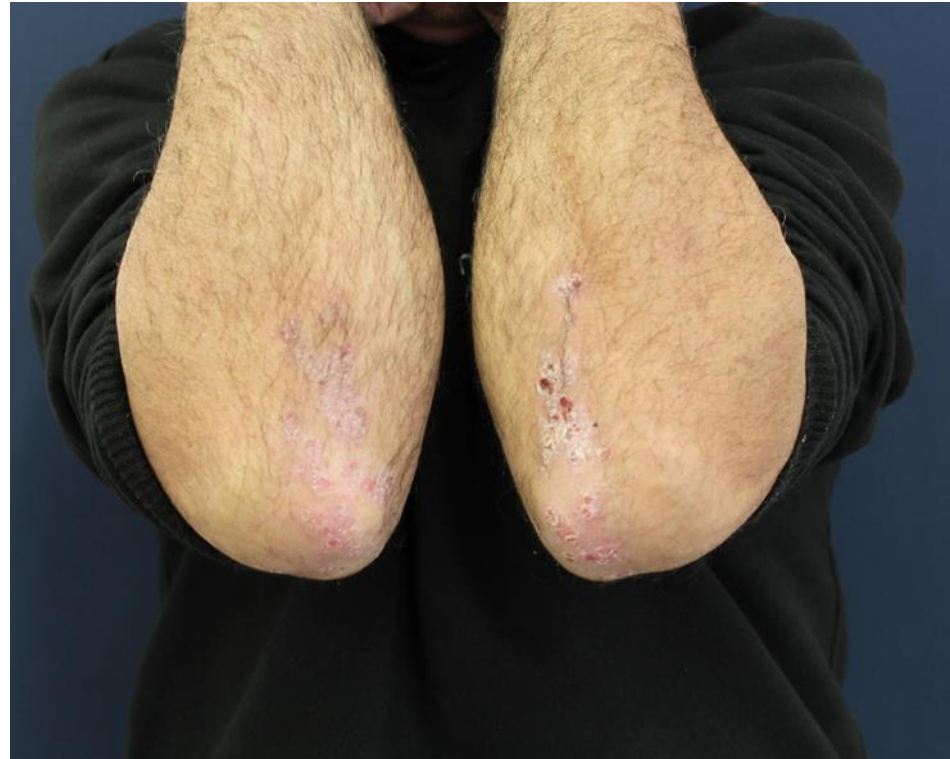

Πορεία νόσου

Πρωινή δυσκαμψία (?)

Βύθιος πόνος στα γόνατα

Πόνος στην μεταρσιοφαλαγγική του 1^{ου}

δακτύλου αρ

2^{ος}/2016

7^{ος}/2016

3^{ος}/2017

10^{ος}/2017

3^{ος}/2018

10^{ος}/2018



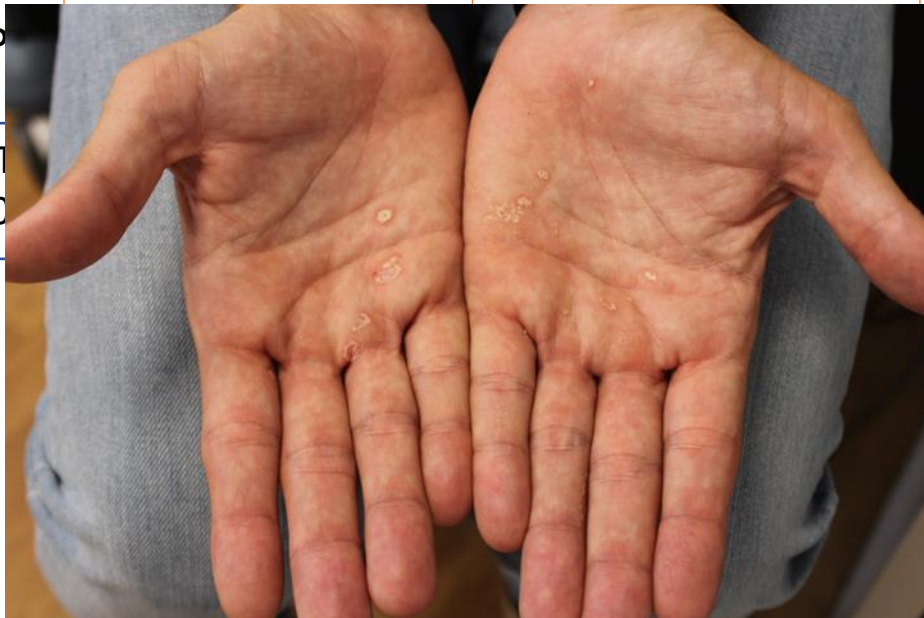

MT
10

ράνι
ης σ



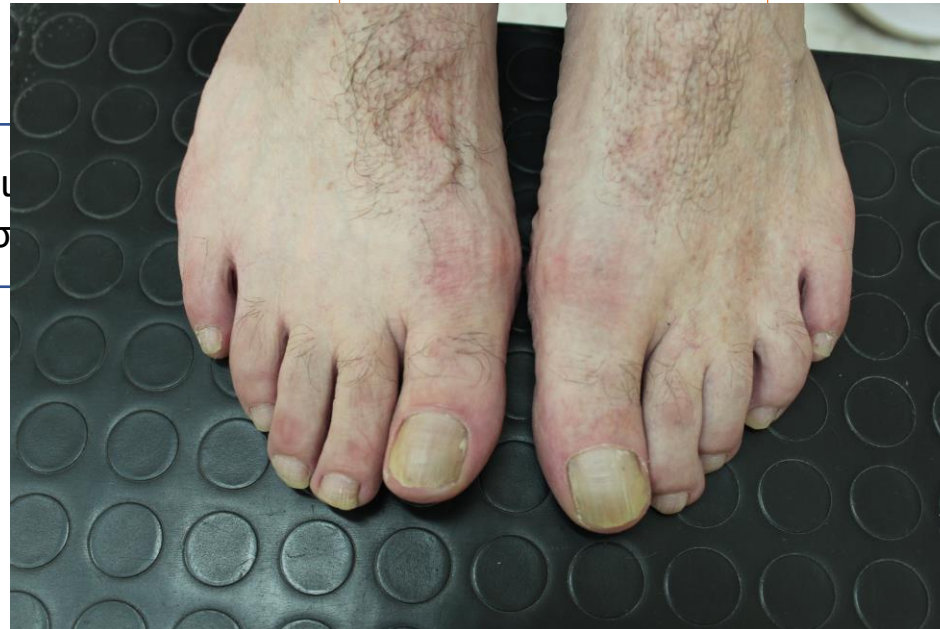

Σοβαρή ψωρίαση
στις άκρες χείρες
+ονυχία

CRP: 16,7mg/dl

Πορεία νόσου

10^{ος}/2018

5^{ος}/2019

6^{ος} /2022



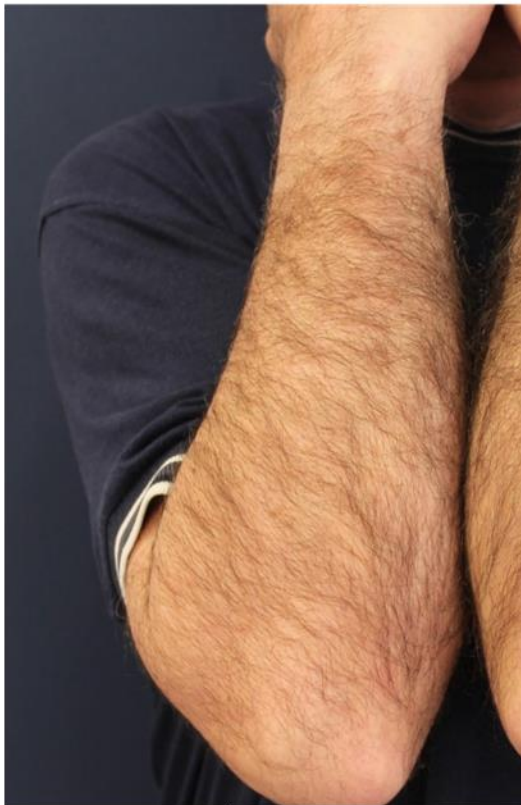

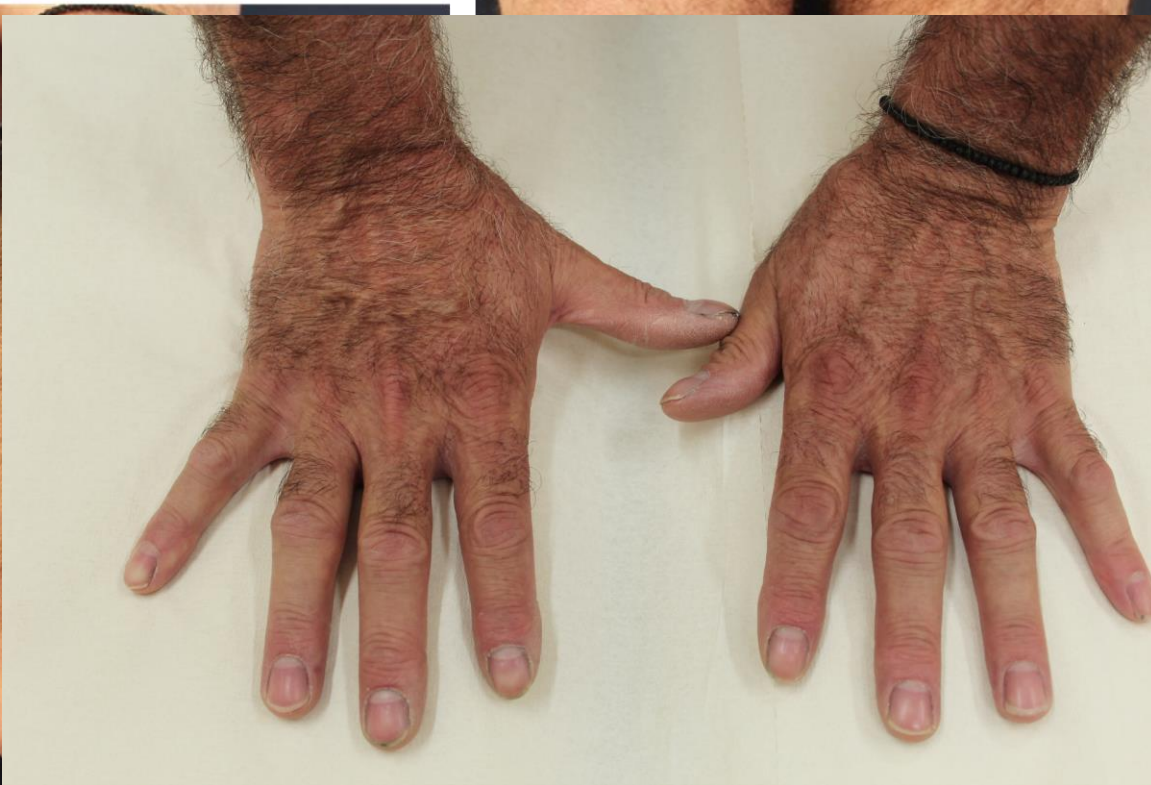

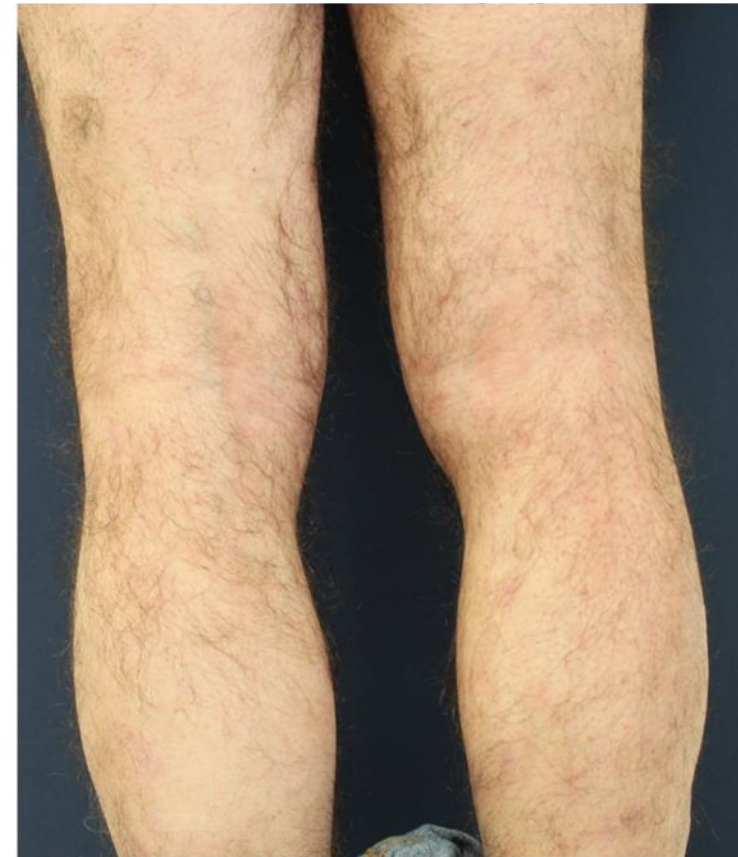

10/5/2019

10/5/2019

Προβληματισμοί (I)

- Έχει αυτός ο ασθενής αρθρίτιδα?
- Ποια η θέση των θεραπειών σε μια τέτοια μη βέβαιη διάγνωση?

Αρθρίτιδα?



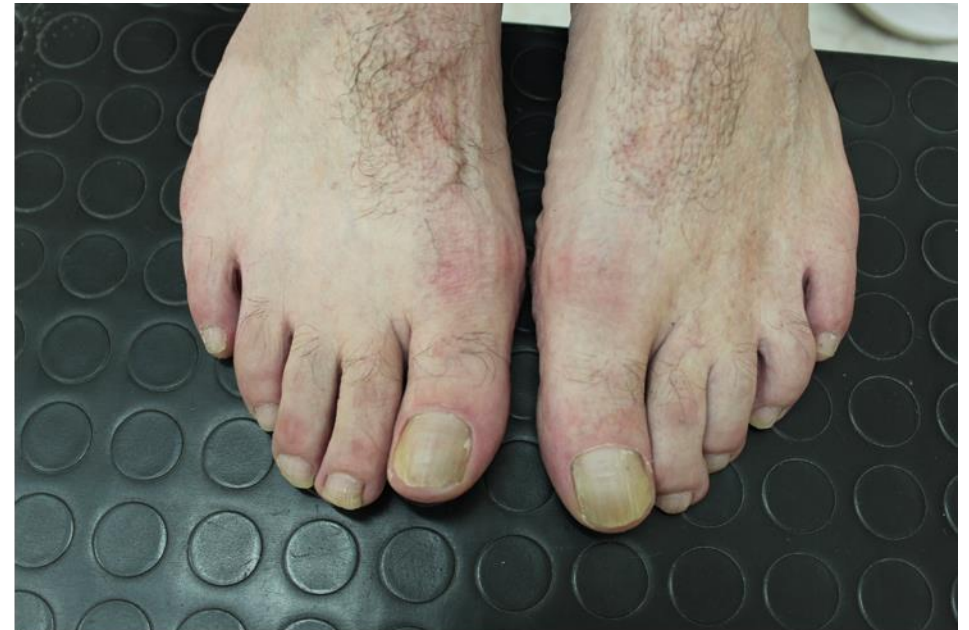

CRP: 16,7mg/dl

Brodalumab in psoriatic arthritis: results from the randomised phase III AMVISION-1 and AMVISION-2 trials

Philip J Mease  ¹, Philip S Helliwell,² Kasper Fjellhaugen Hjuler  ³, Kyle Raymond,⁴ Iain McInnes⁵

ACR20

ACR50

ACR70

● Placebo ■ Brodalumab 140 mg ▲ Brodalumab 210 mg



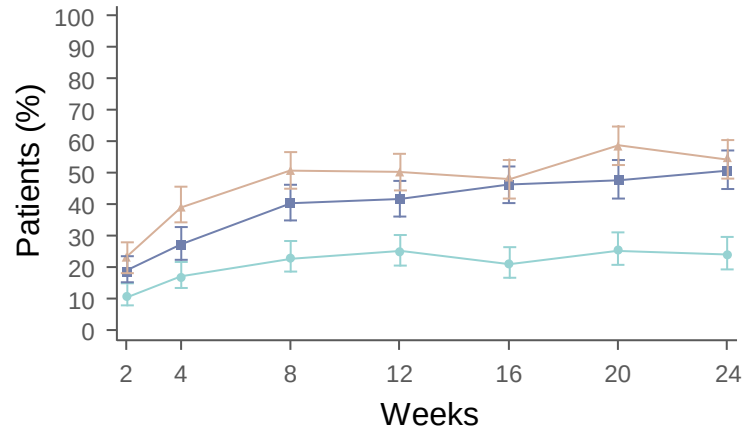

Patients achieving
ACR20 at week 24 (%)

Placebo	24.2
Brodalumab 140 mg	50.9
Brodalumab 210 mg	54.6



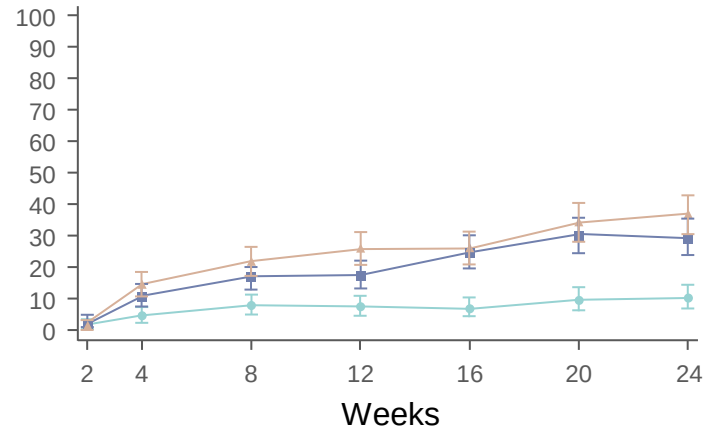

Patients achieving
ACR50 at week 24 (%)

Placebo	10.5
Brodalumab 140 mg	29.9
Brodalumab 210 mg	36.9



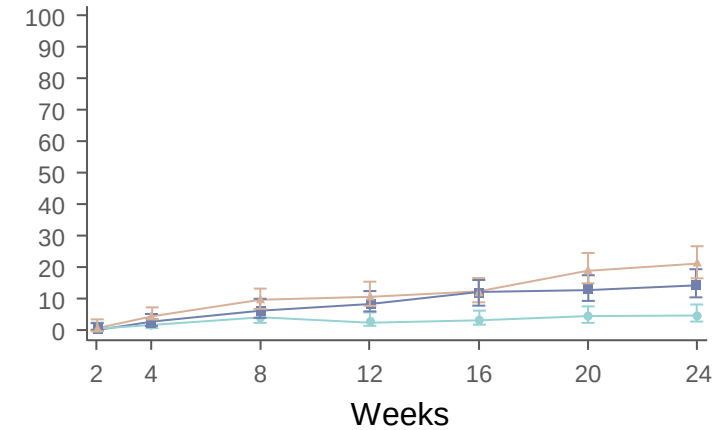

Patients achieving
ACR70 at week 24 (%)

Placebo	4.8
Brodalumab 140 mg	14.4
Brodalumab 210 mg	21.2

Προβληματισμοί (II)

Λευκωματουρία?

- 3^{ος} & 10^{ος} /2018: ίχνη λευκώματος στα ούρα
- 10^{ος} 2018: λεύκωμα ούρων 24ώρου: 400mg
- 5^{ος} 2019: λεύκωμα ούρων 24ώρου: 140mg

- Τυχαία & φυσιολογική;
- Αρτηριοσκλήρυνση;
- Σχετιζόμενη με την ψωρίαση;

Psoriasis and risk of incident chronic kidney disease and end-stage renal disease: a systematic review and meta-analysis

Patompong Ungprasert¹ · Sukit Raksasuk²



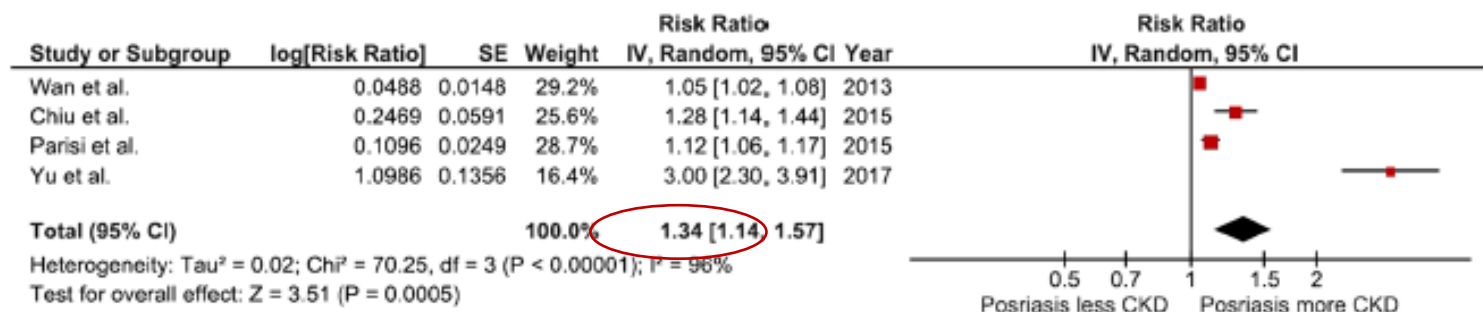

- ✓ Η αποτελεσματική αντιμετώπιση της νόσου, μπορεί να επηρεάσει την εξέλιξη της νεφρικής βλάβης?

Ευχαριστώ πολύ!